

# CONDROSARCOMA PÉLVICO: ABORDAJE MULTIDISCIPLINAR DEL GRAN ENEMIGO

MÓNICA IZQUIERDO FERNÁNDEZ-LADREDA, ELENA CABEZA MORENO, LUIS DAVID GUZMAN MELENDEZ,  
ALESSANDRO CAMAGNA

**Objetivo:** Describir el caso de una paciente diagnosticada de osteosarcoma pélvico de gran tamaño, cuya extirpación requiere el trabajo en equipo de varias especialidades

**Material y métodos:** Mujer de 53 años, con una clínica de parestesias y dolor neuropático en EID, asociado a la aparición de un bulto en flanco derecho. TAC y RMN: gran tumoración de 12x18x23 cm, de comportamiento agresivo con epicentro en la pala ilíaca derecha. La lesión afecta al ala sacra y articulación sacroilíaca derecha, musculatura paravertebral, glúteo medio y músculo psoas. BAG: masa compatible con condrosarcoma grado II. Se presenta el caso en comité clínico y se decide tratamiento quirúrgico



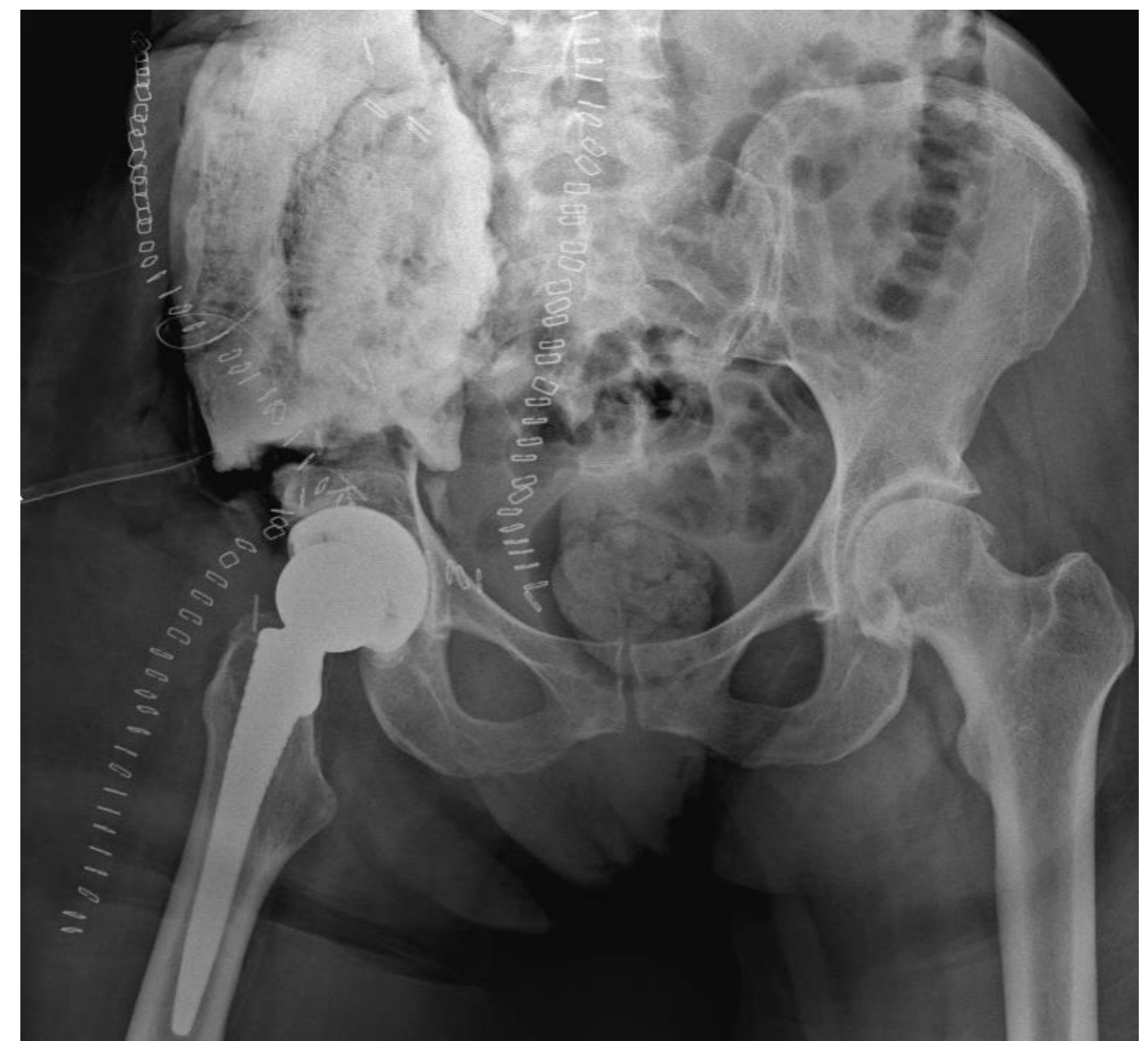

**Resultados:** Se realiza resección de la masa en una intervención con un equipo multidisciplinar. En un primer tiempo, el equipo de urología realiza el abordaje y la disección del uréter y riñón derecho, descartando infiltración. Posteriormente, el equipo de tumores y el equipo de raquis de traumatología realizan resección de la masa y hemipelvectomía, mediante osteotomía supraacetabular, y lateral a los agujeros de conjunción sacros. Se realiza una reconstrucción de la pala iliaca derecha mediante cemento. Por último el equipo de cirugía general lleva a cabo cierre de la pared abdominal mediante la colocación de una malla.



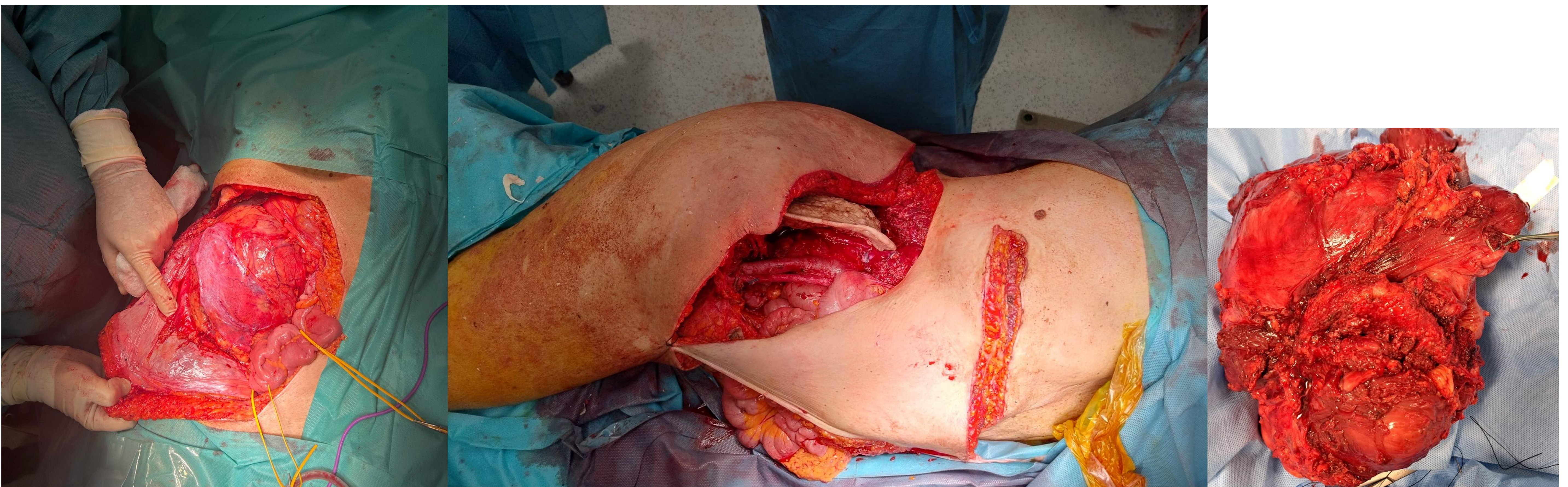

**Conclusiones:** Los condrosarcomas son tumores óseos malignos productores de cartílago. Se trata de tumores resistentes a la quimioterapia y radioterapia, por lo que la exéresis con márgenes amplios es su única opción para el tratamiento definitivo. En ocasiones, la localización y el gran tamaño del mismo, requiere un abordaje multidisciplinar y trabajo en equipo.